Spinal Cord 3



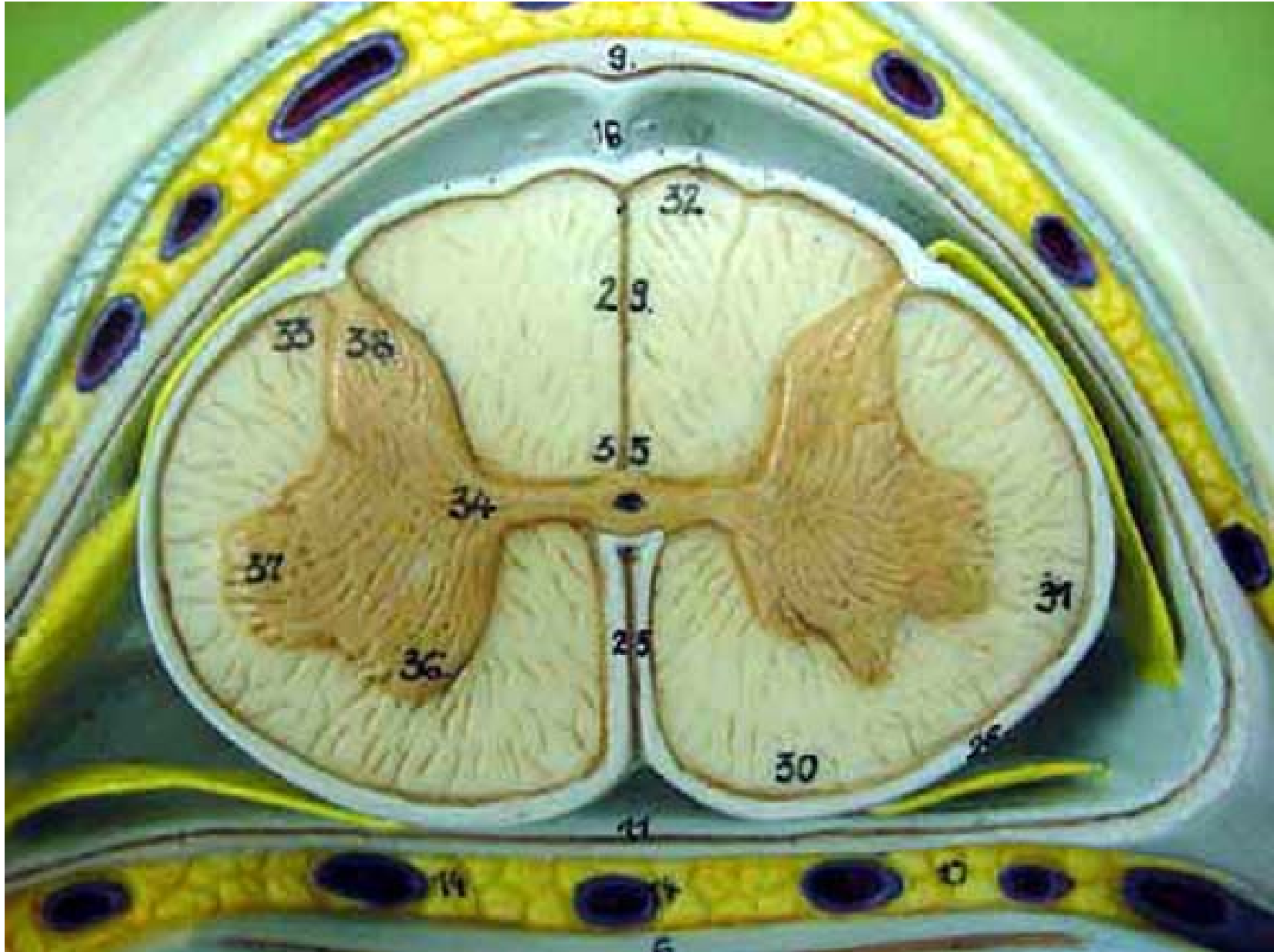

1. Dura mater
2. Arachnoid
3. Pia mater
4. Posterior white column
5. Lateral white column
6. Anterior white column
7. Posterior gray horn
8. Lateral gray horn
9. Anterior gray horn
10. Gray commissure
11. Central canal
12. Posterior median sulcus
13. Anterior median fissure

